

Trauma a cievne rekonštrukcie

UNIVERZITNÁ NEMOCNICA MARTIN
Spoločné operačné sály

Bc. Tomková Miroslava, Mgr. Kontšeková Iveta

Trauma a jej manažment

- * trauma, náhle narušenie celistvosti organizmu
- * prvý kontakt- chirurgická operačná pohotovosť
- * kontaktovanie cievneho chirurga
- * multidisciplinárna spolupráca
- * manažment operačného tímu



Celková príprava

- * anesteziologický tím
- * tím operačných sestier
- * ošetrovateľ
- * tím z iných medicínskych odborov



Príprava z pohľadu operačnej sestry

- * príprava operačnej sály
- * zabezpečenie správnej polohy
- * správny výber rúškovacieho setu
- * príprava inštrumentária a šiciego materiálu

Inštrumentárium





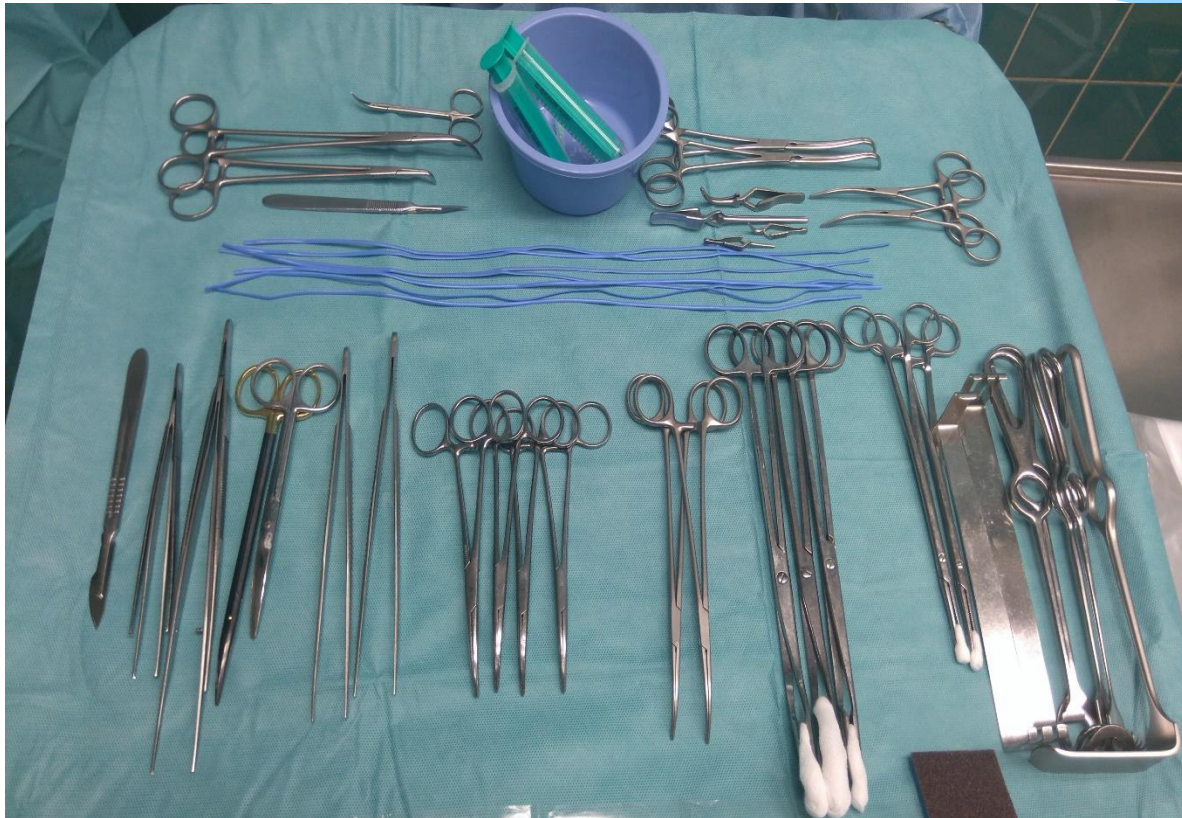

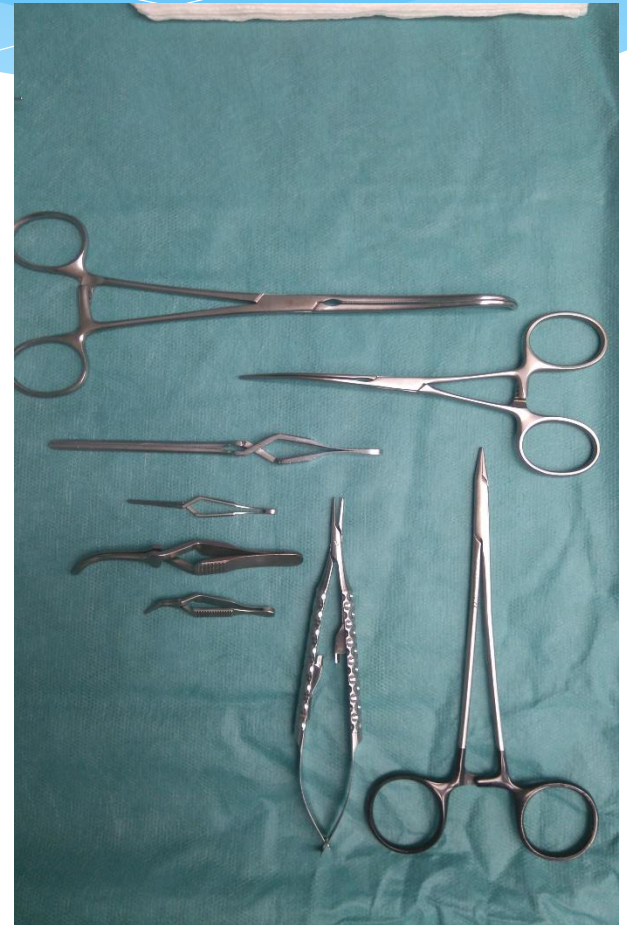

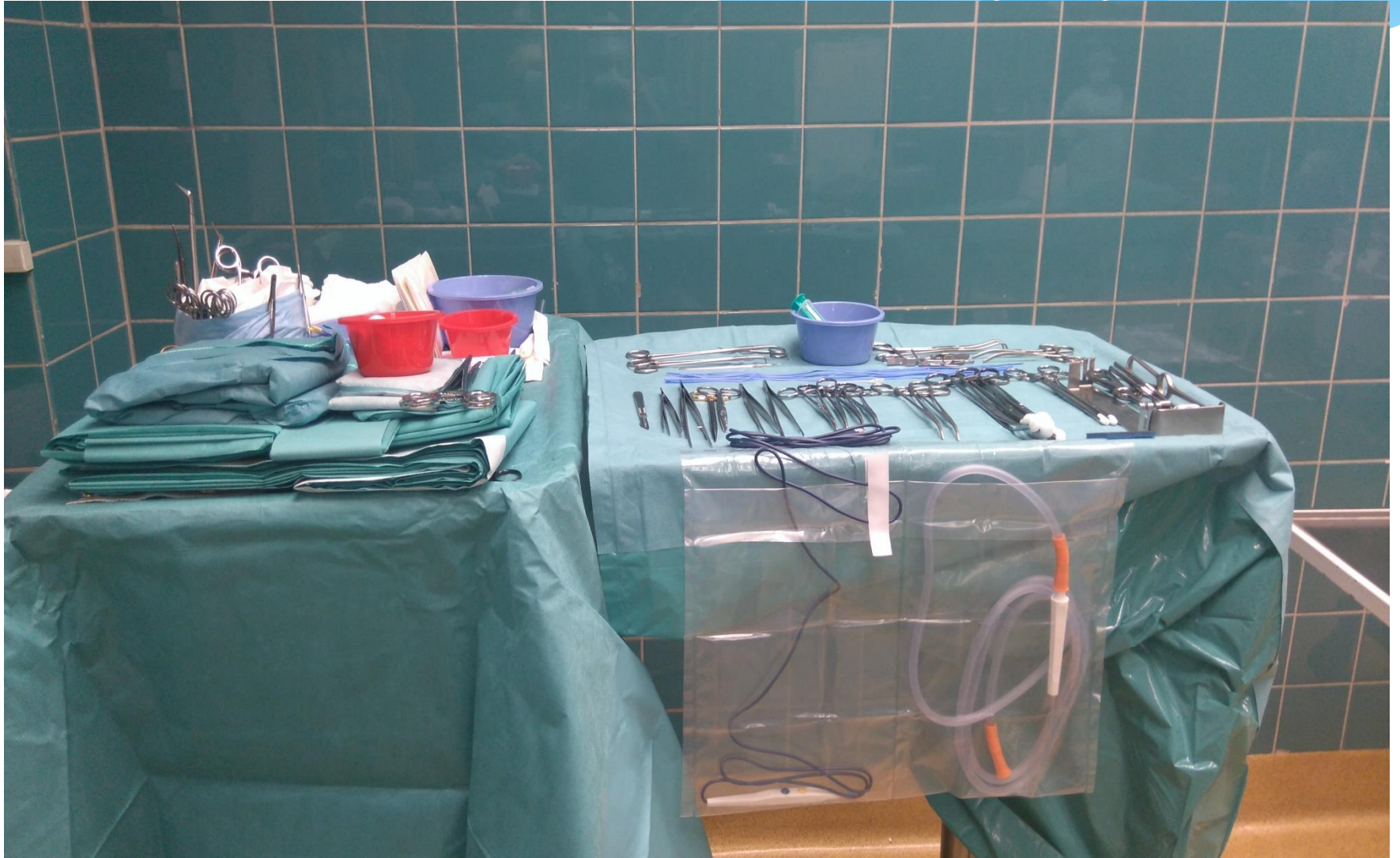

Špecifiká

- * zaistenie ciev
- * traumatologický tím- fixácia kostných štruktúr
- * cievna rekonštrukcia (cievny štep)
- * neurochirurgický tím – revízia nervu
- * tím plastických chirurgov- rekonštrukcia šliach

Naše skúsenosti

Name: HORNÍK TOMAS
ID: 911212/8707
DoB: 12. 12. 1991
Date: 4. 3. 2013
Time: 20:36:10
No.: 1
x 1.64

H

Inst: UNM
Model: Sensation 10
1



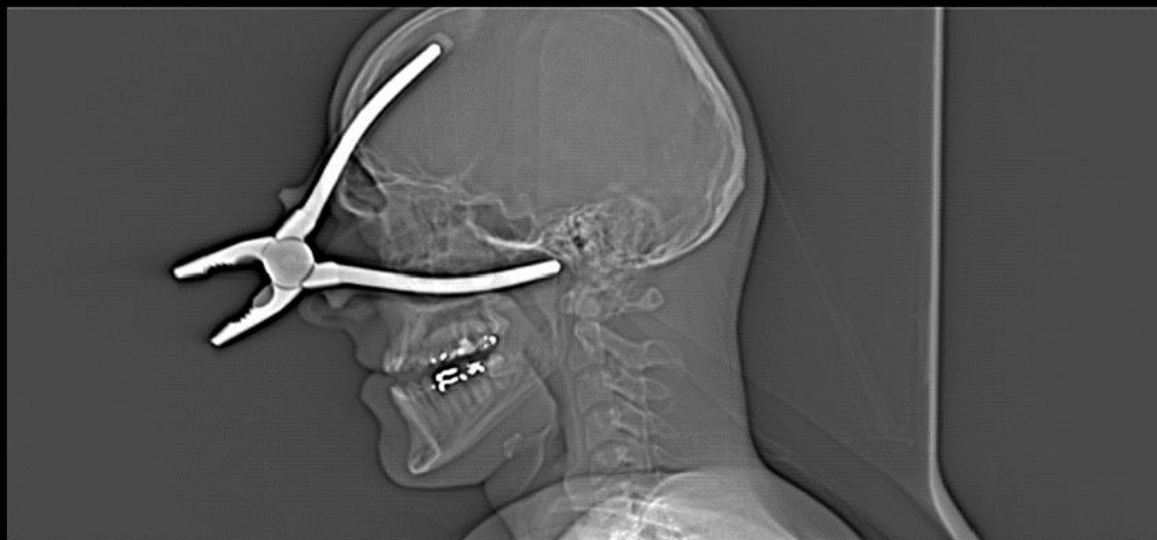

AcqNo: 1
SL: 44.50
ST: 1.00
CS: 1.00
TI: 2763
KV: 120.00
mA: 50
Feed:

F

CM:
GT: 0.00
ImC:
W: 00500
C: 00050

Hornik, Tomas
ID: ZA001242706
* 12. 12. 1991, M
Study 1
4. 3. 2013
16:01:38
2 IMA

FNSP Zilina
SOMATOM Definition AS



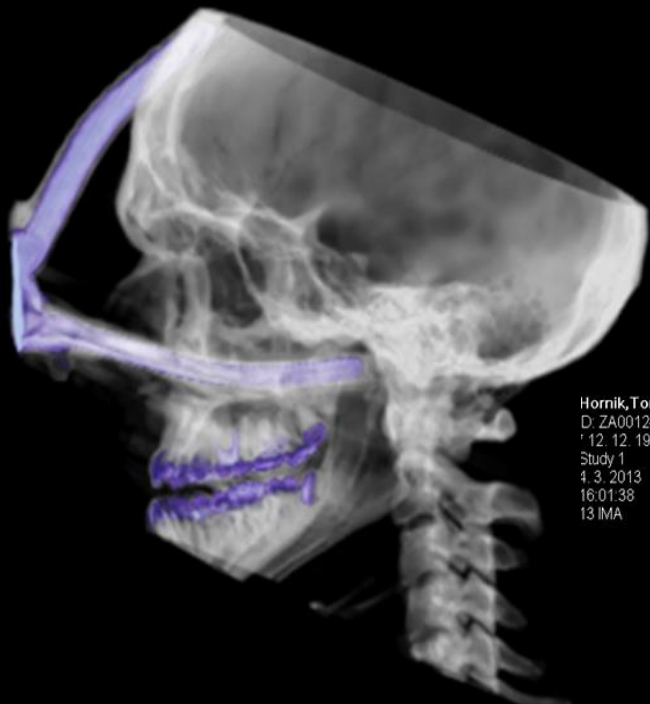

Spin: -
Tilt: 0

Hornik, Tomas
ID: ZA001242706
* 12. 12. 1991, M
Study 1
4. 3. 2013
16:01:38
13 IMA

FNSP Zilina
SOMATOM Definition AS

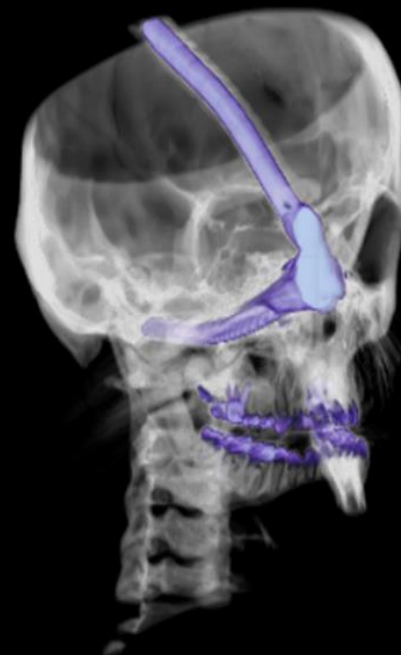

Spin: 30
Tilt: 0

Karotída





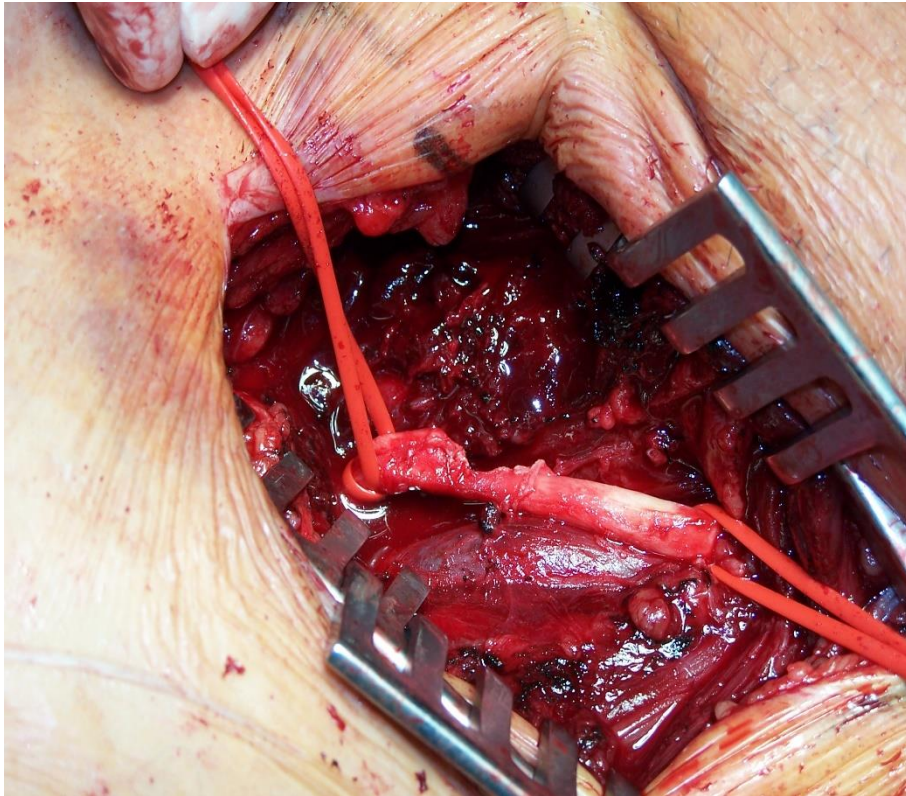

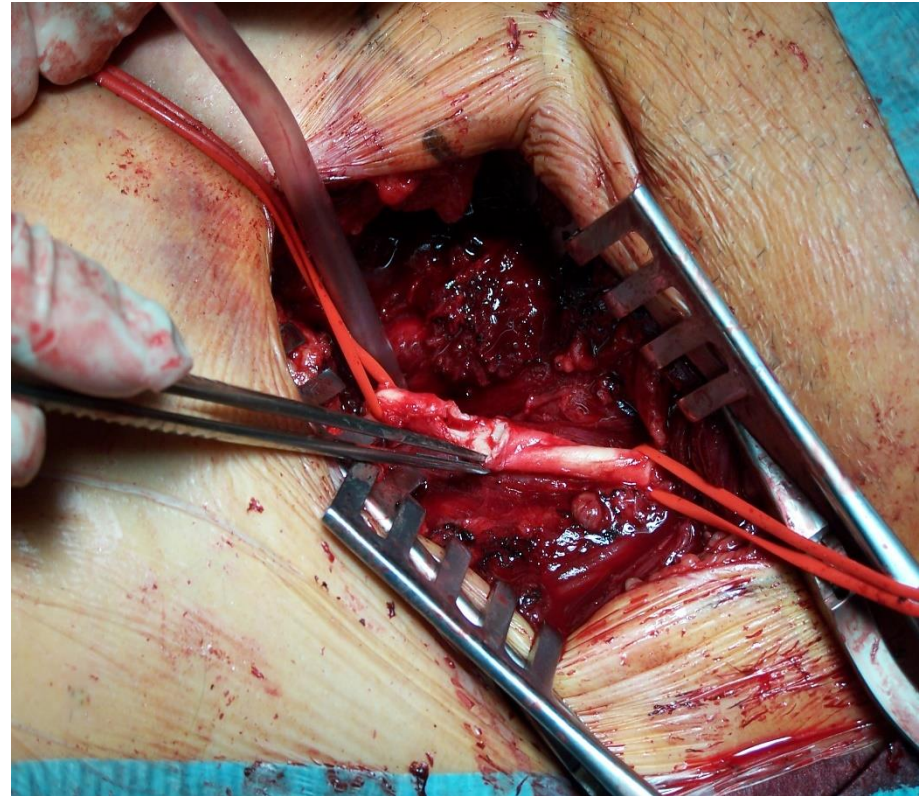

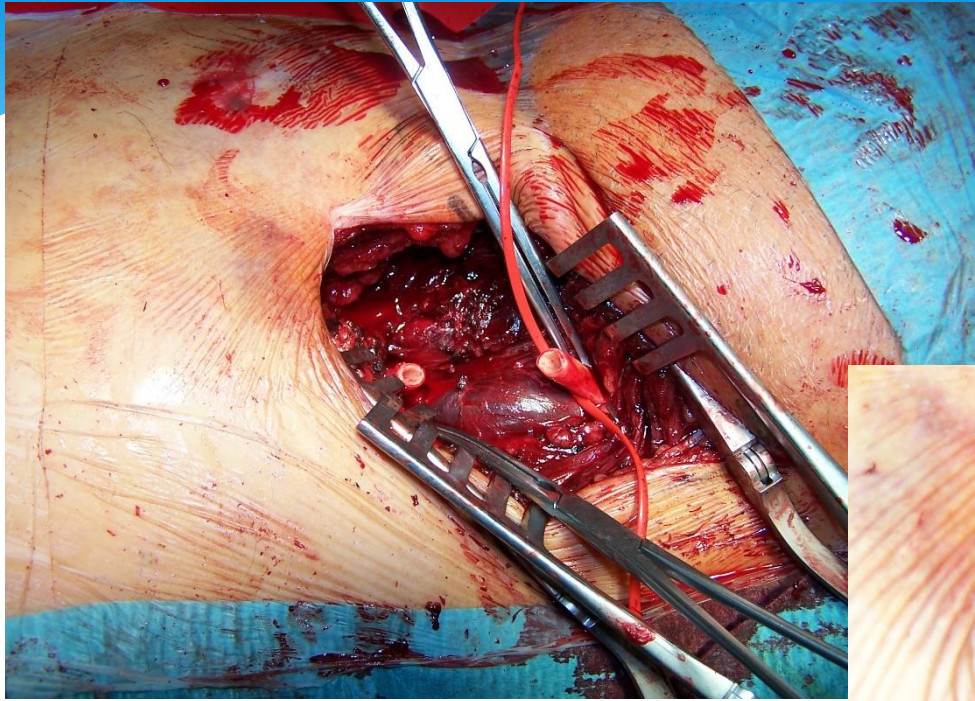

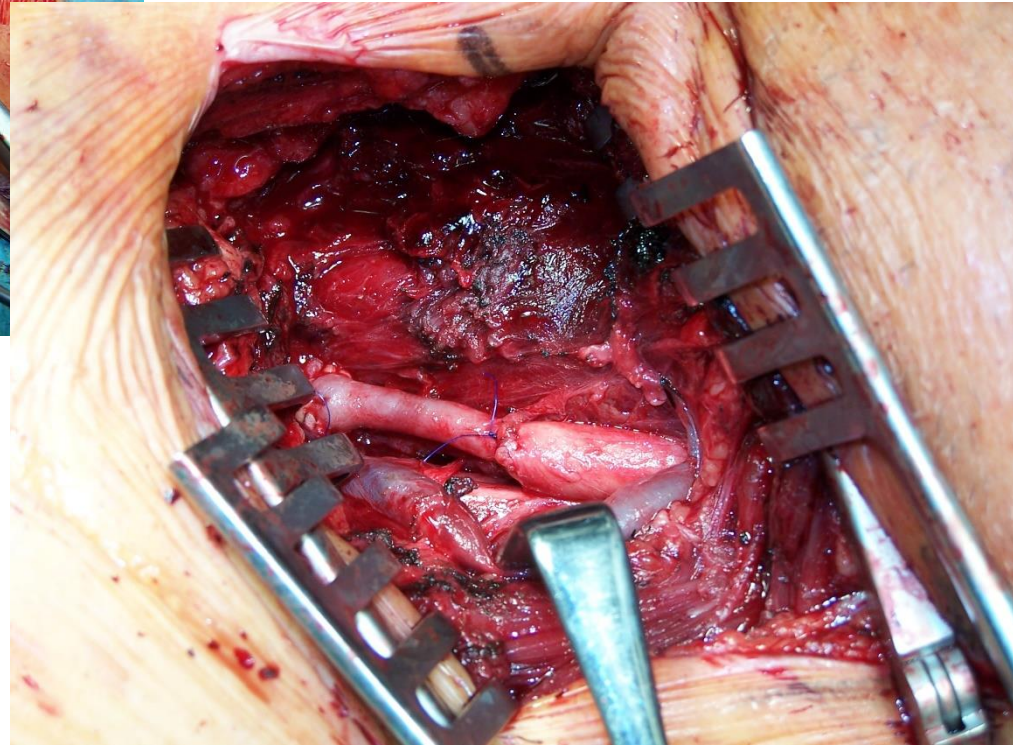

Arteria poplitea





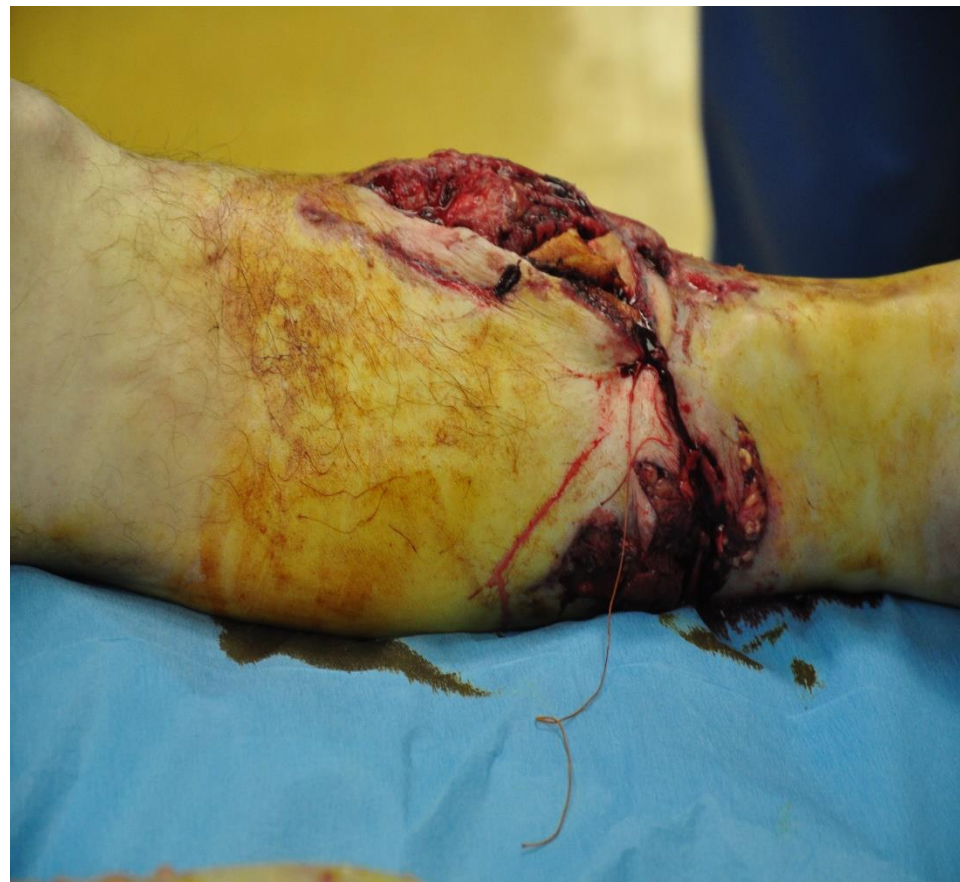

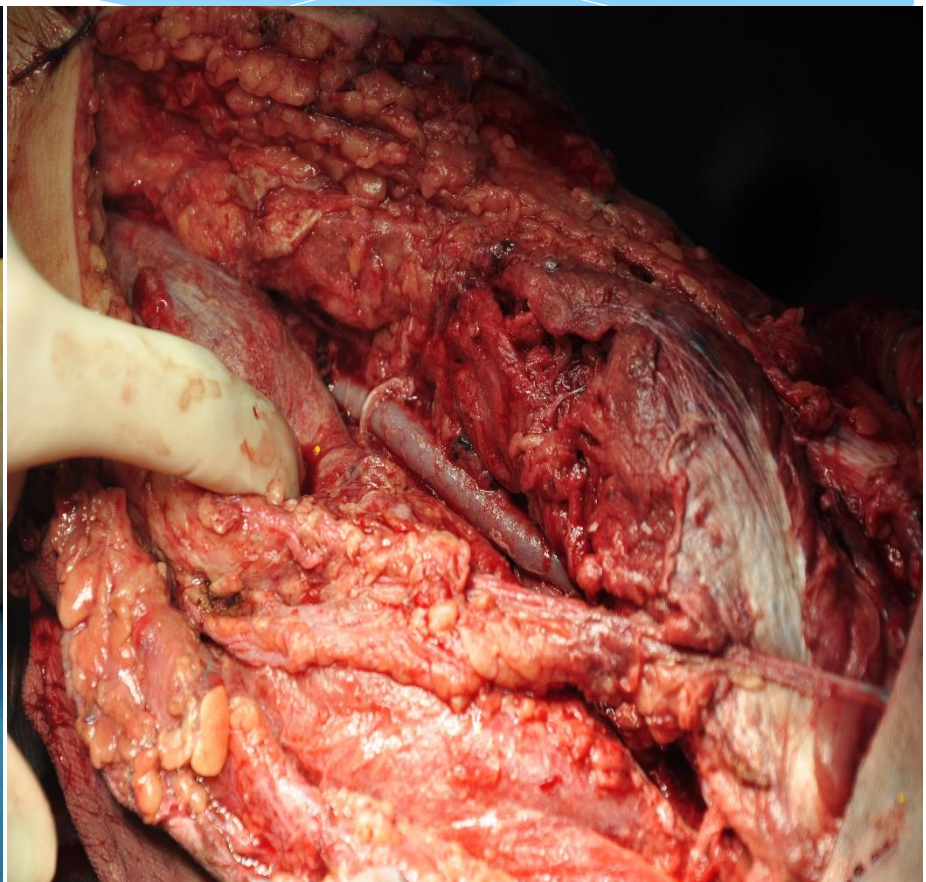

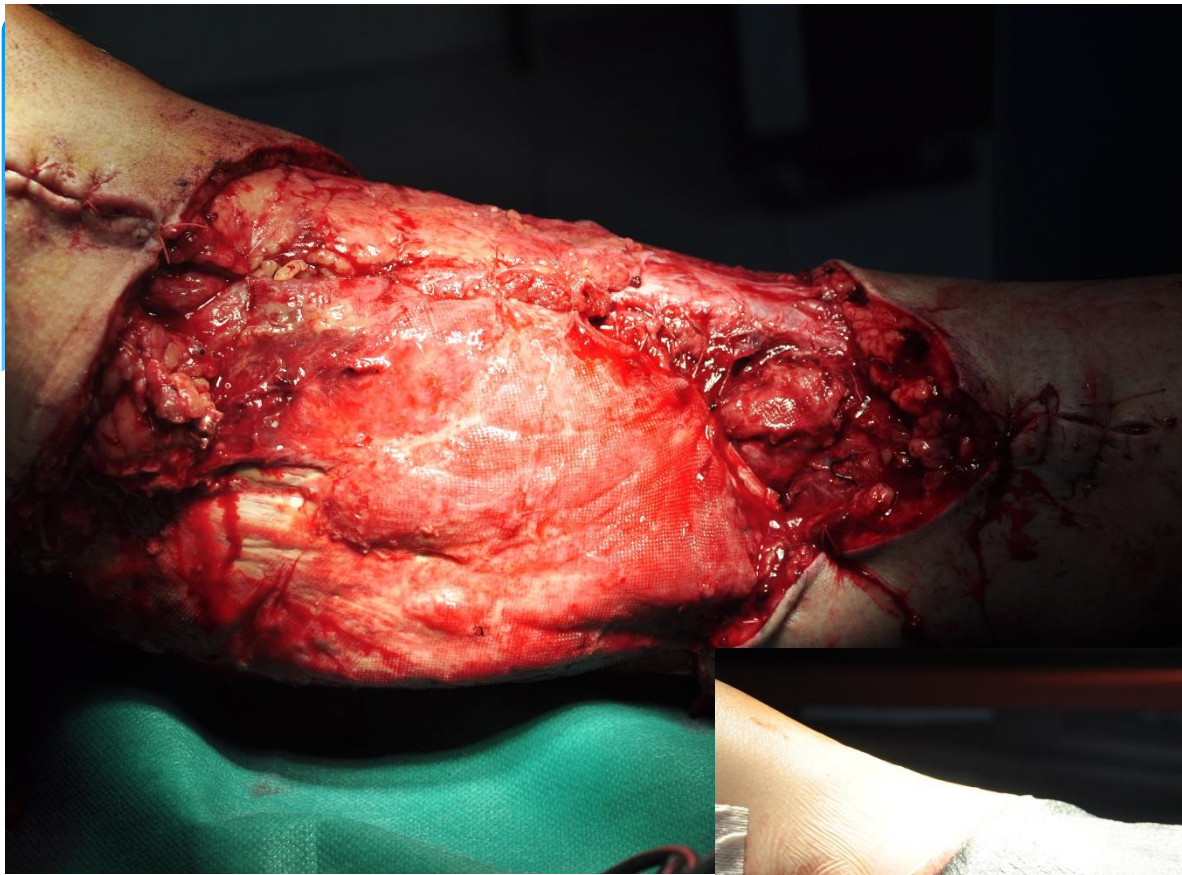

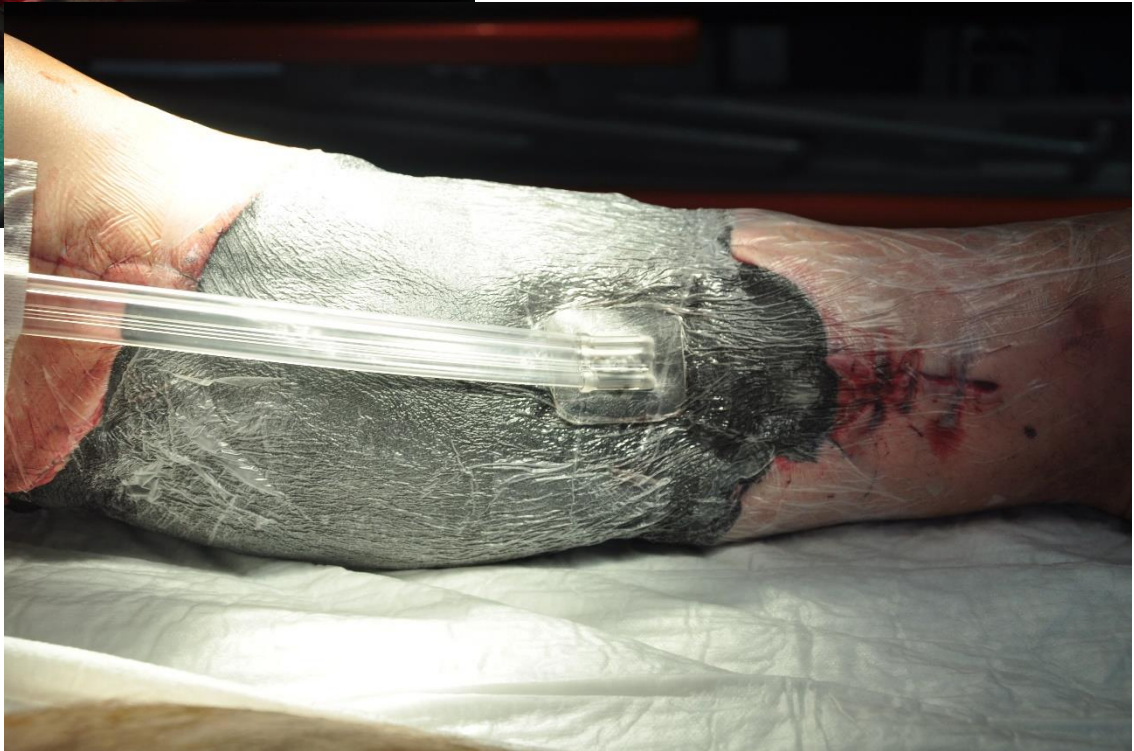

Arteria brachialis



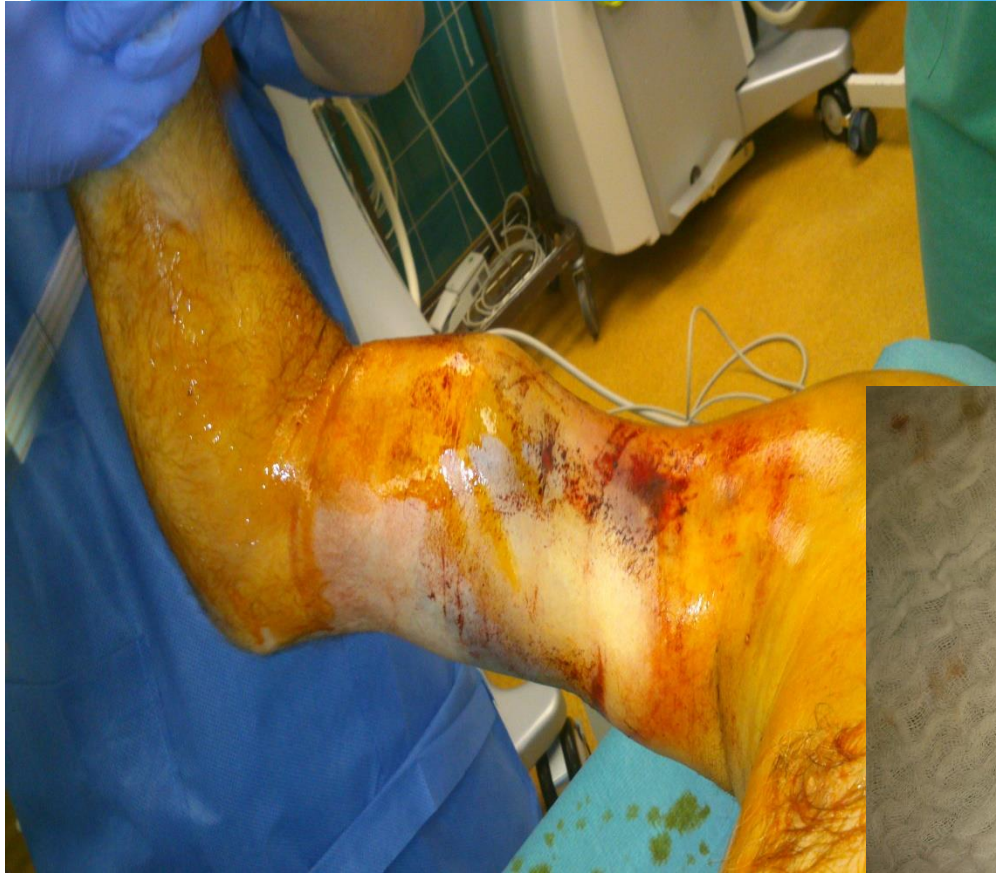

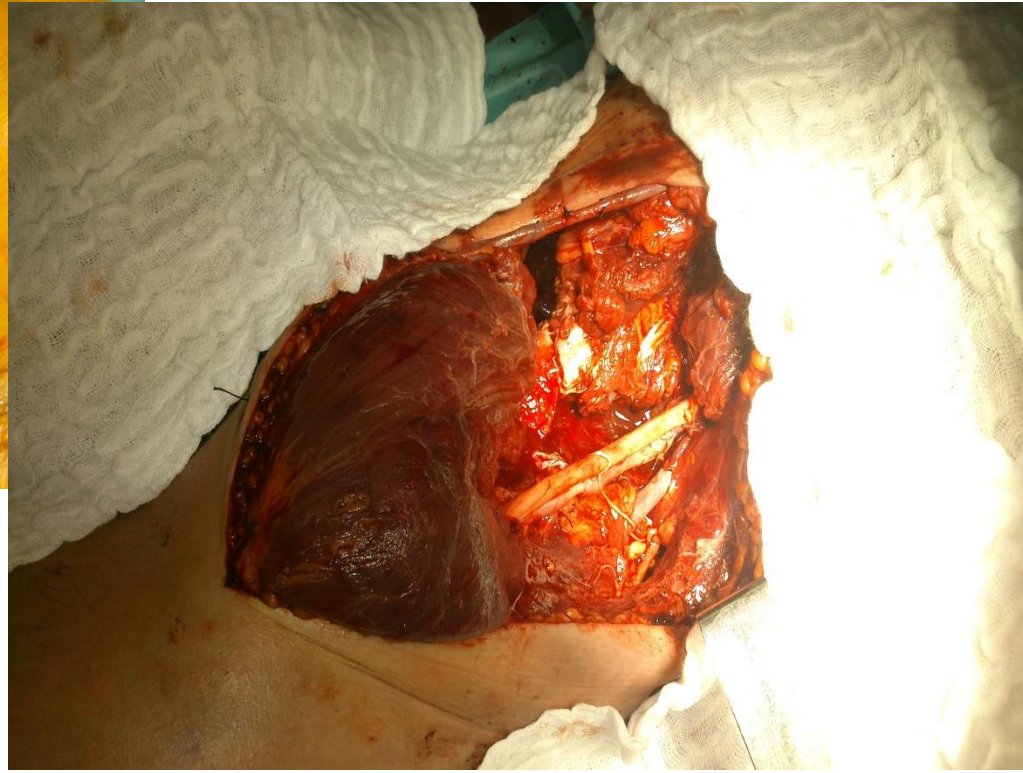

ZÁVER

- * rýchla a jasná komunikácia pohotovostných zložiek
- * rýchla mobilizácia operačných tímov
- * správny výber postupu a techniky
- * následná starostlivosť



Ďakujem za pozornosť

